S.S., muž, 75 let

Dg.: POAG bilat.
 Doba léčby: 4 roky
 Léčba: Timoptol gtt. 0,5%, změna na Betoptic gtt. 0,5%
 Vizus: PO 6/6 + 2,0 D LO 6/6 + 2,0 D
 Profil NT: OPL 15 mmHg
 Perimetr HFA: PO: koncentrické zúžení ZP s maximem nahoře
 LO: koncentrické zúžení ZP výraznější než vpravo, zvýraznění parametru MD
 Papila: PO: naválosti nasální a dolní okraj papily, centrálně strmá exkavace
 LO: horizontální průběh cévy segmentován podle konfigurace exkavace (viz šipky)
 HRT II: PO: pokles NS
 - klasifikace: „v normě“
 LO: klasifikace: „v normě“



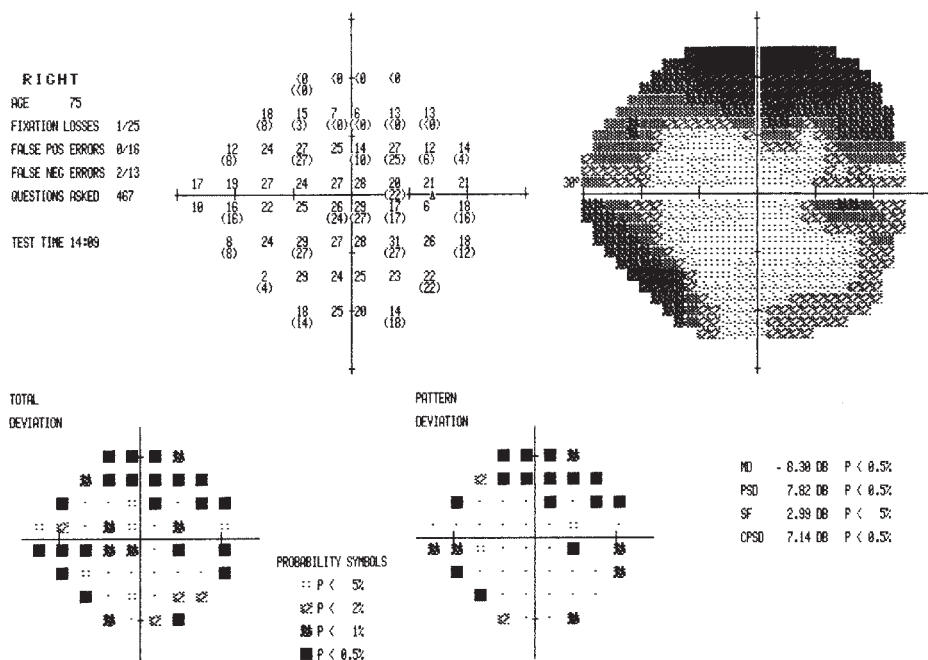

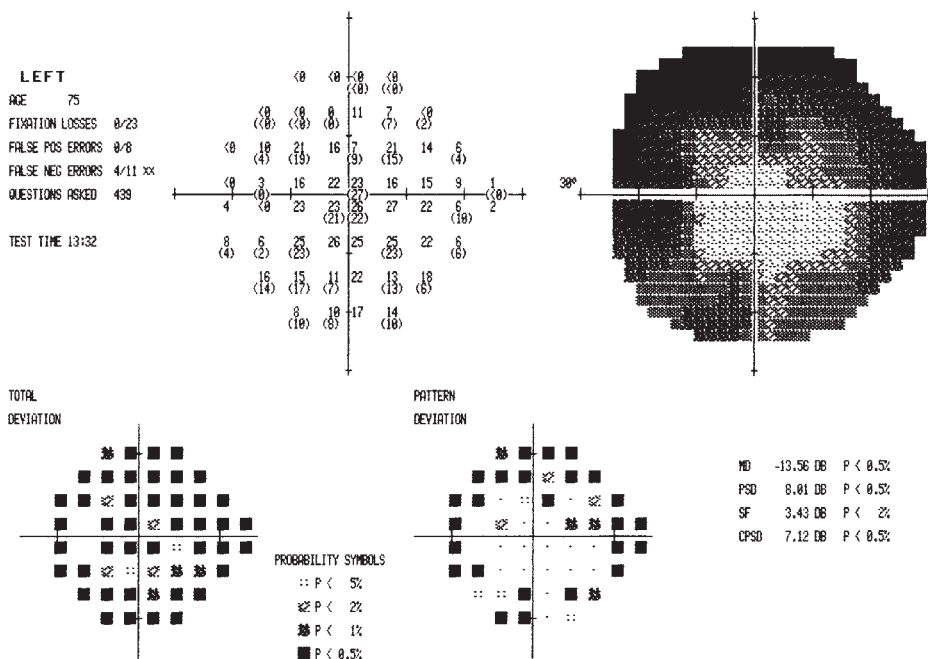

PO

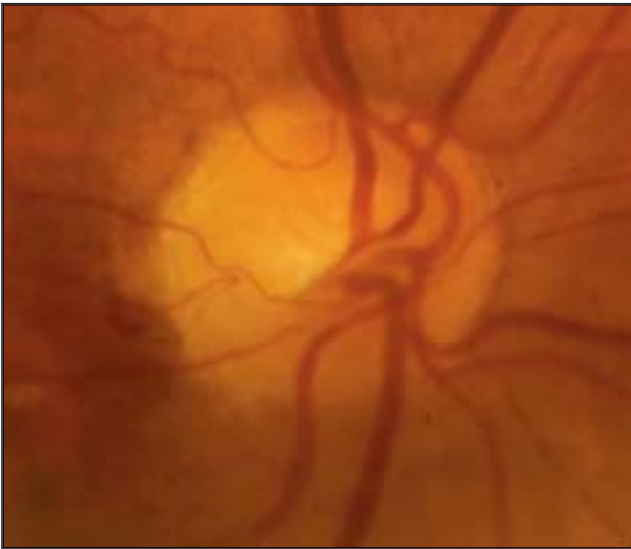

LO



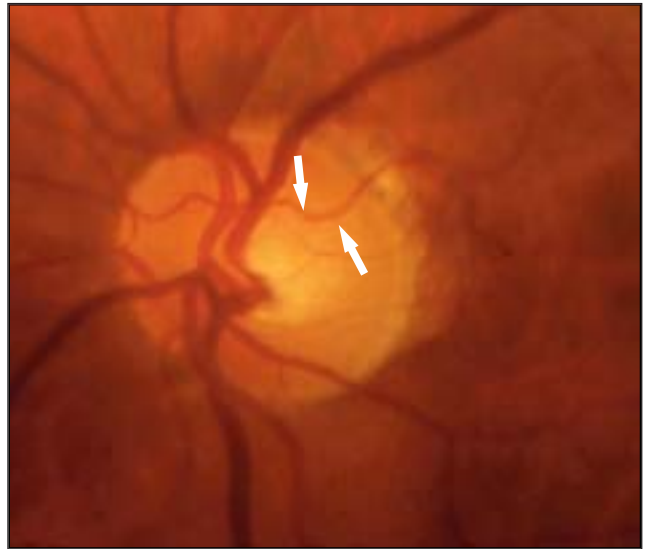

HRT II:

PO



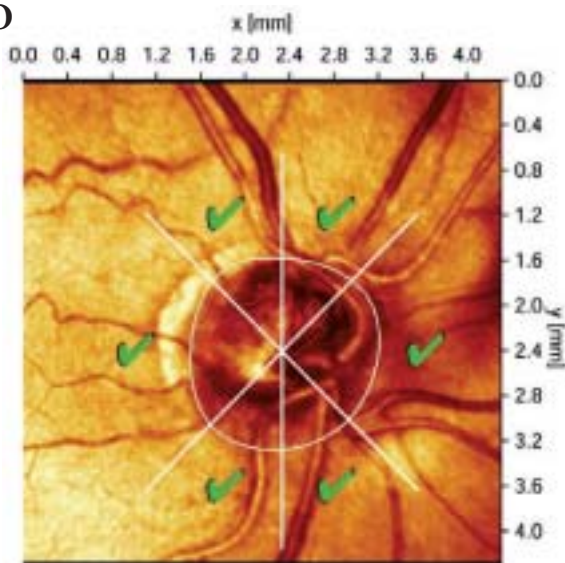

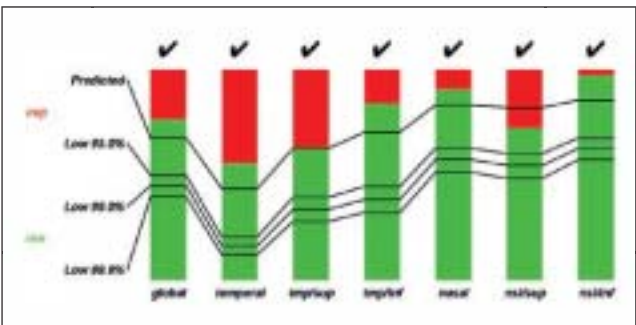

LO

